

Caso radiologico: Fai la tua diagnosi

Di Giliola Spattini, DipLECVDI
Consulente del laboratorio LaVallonea

FOXY, VOLPINO, MC, 9 ANNI. HA VOMITATO SCHIUMA PER TRE VOLTE
NELL'ULTIMA ORA. ORA HA UN RESPIRO DIFFICOLTOSO.





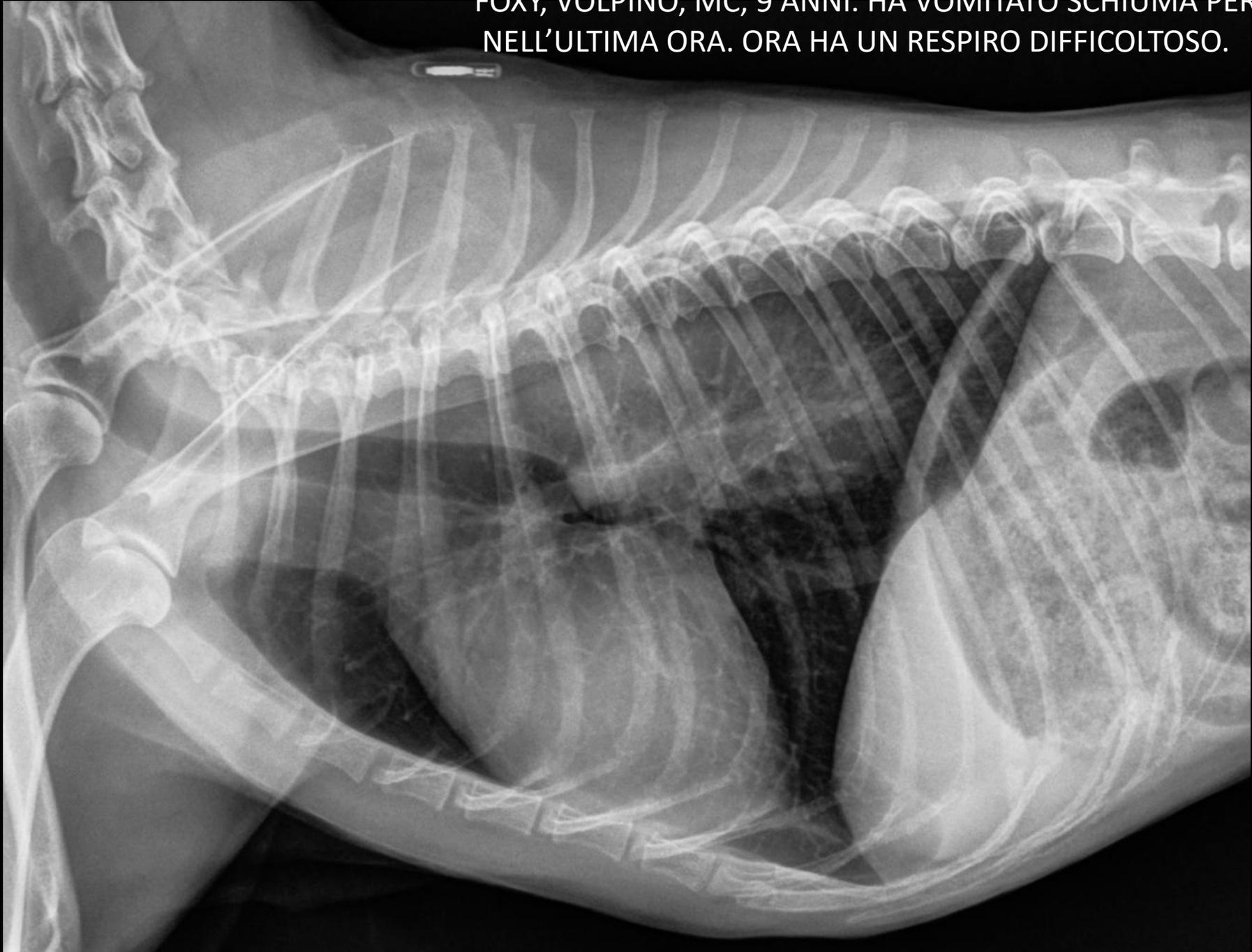

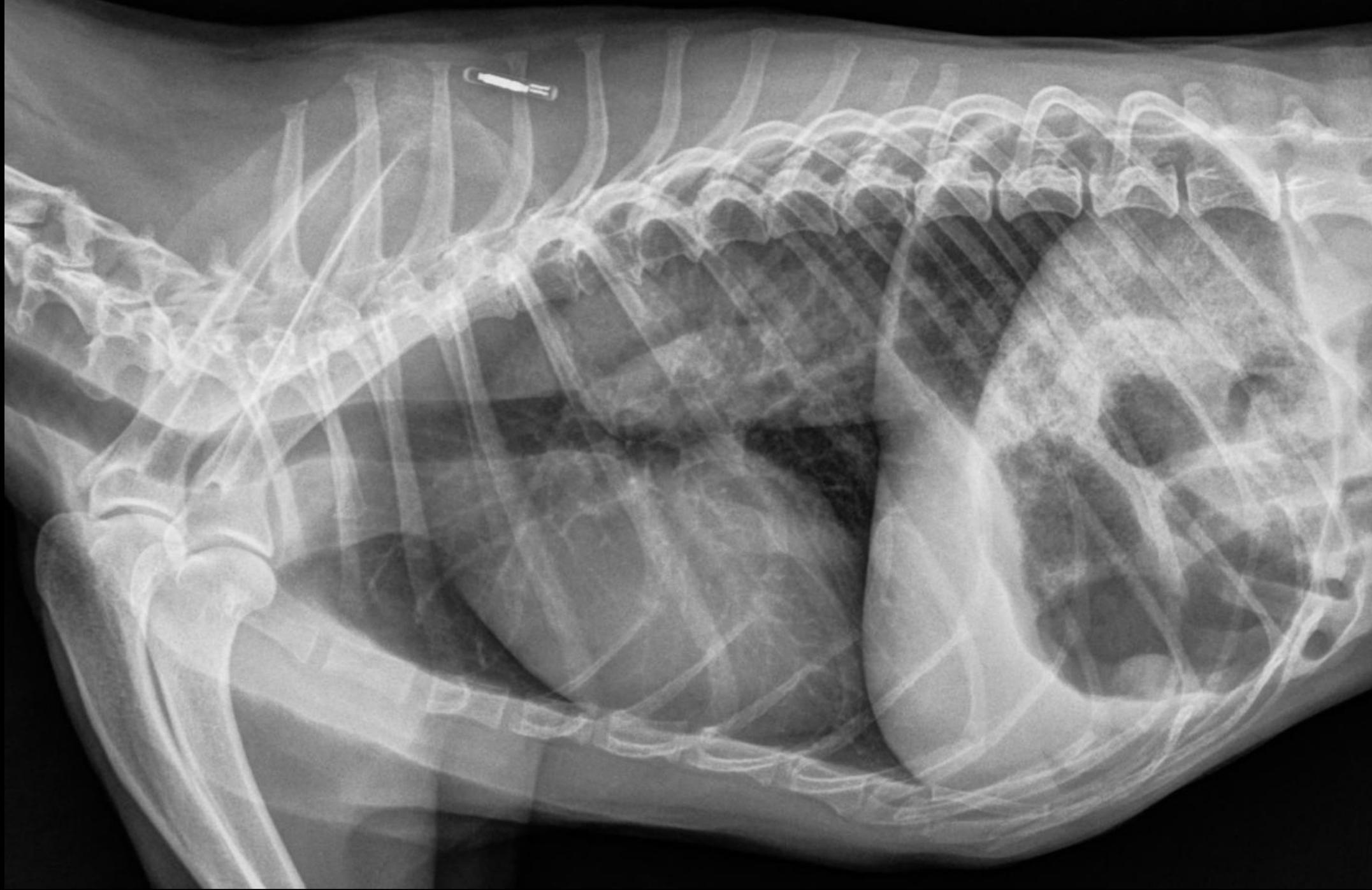

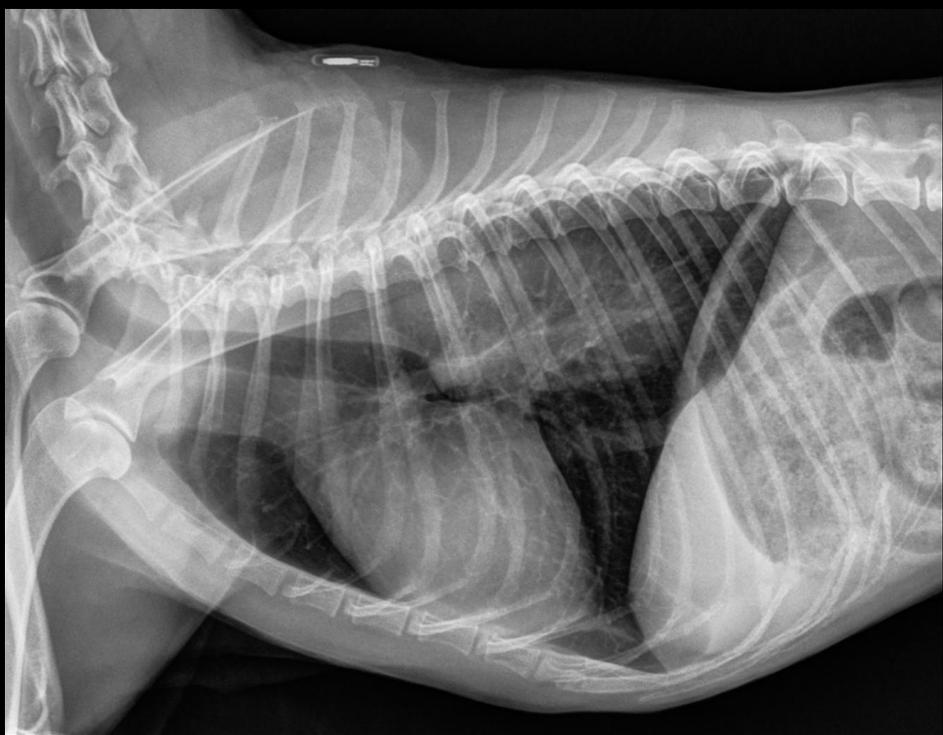

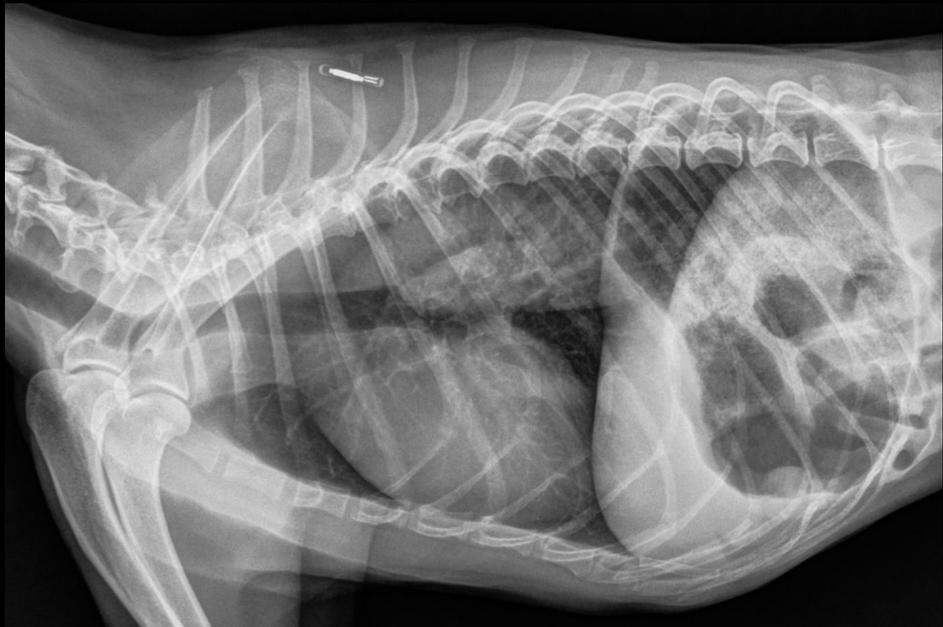

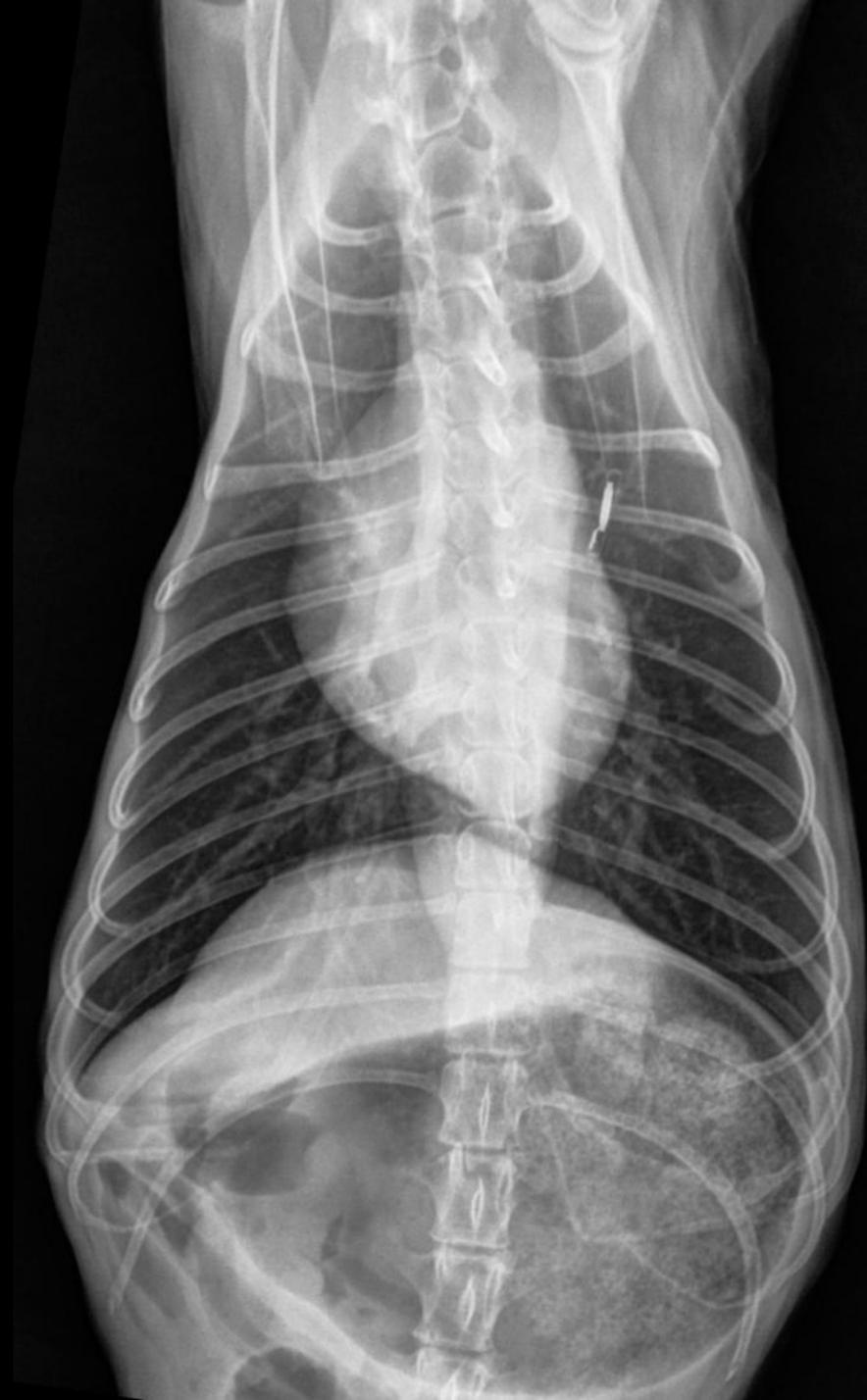

QUALE E' LA TUA DIAGNOSI?

- Polmonite
- Insufficienza cardiaca congestizia
- Trombosi polmonare
- Corpo estraneo esofageo

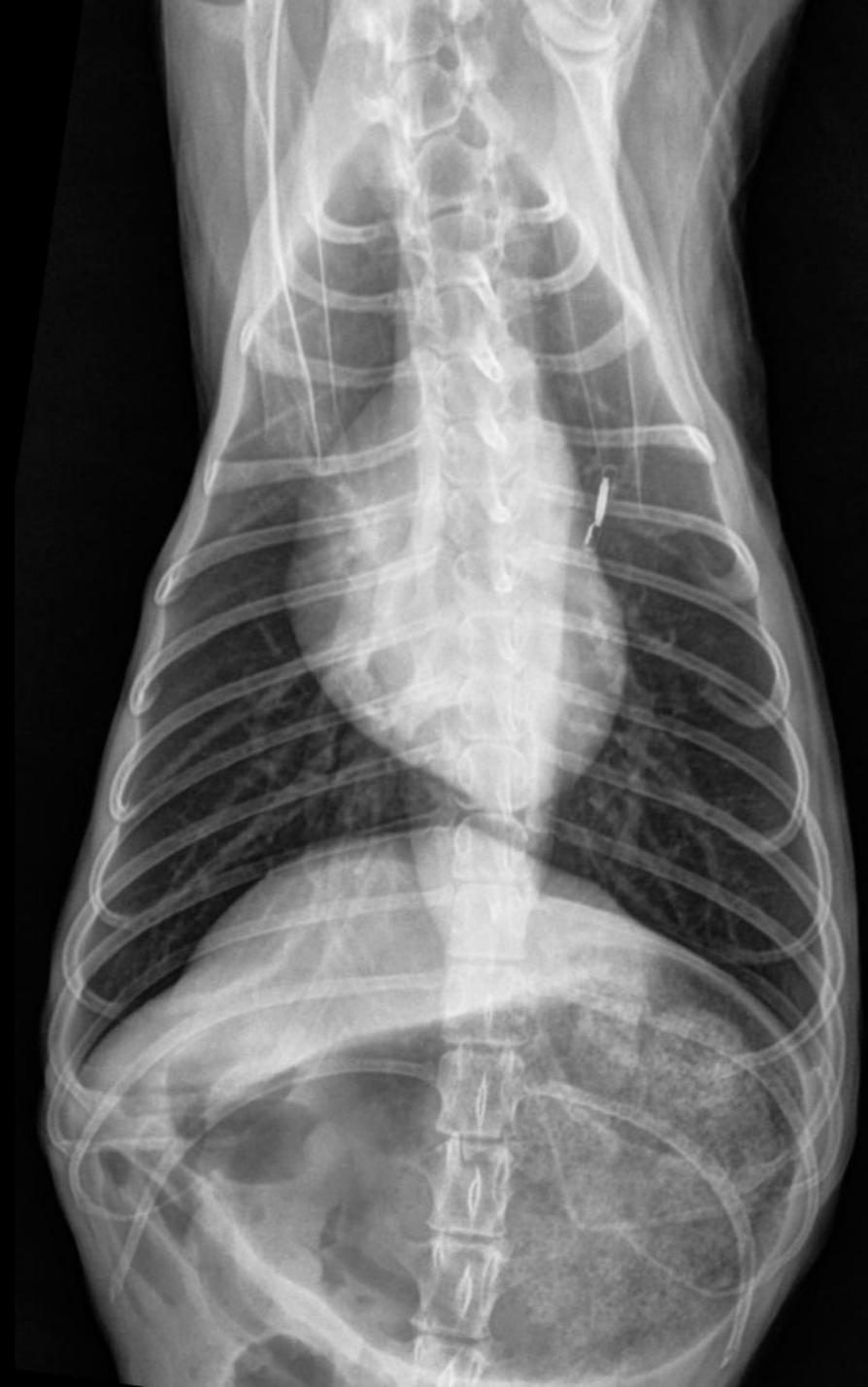

Risposta corretta:
corpo estraneo esofageo





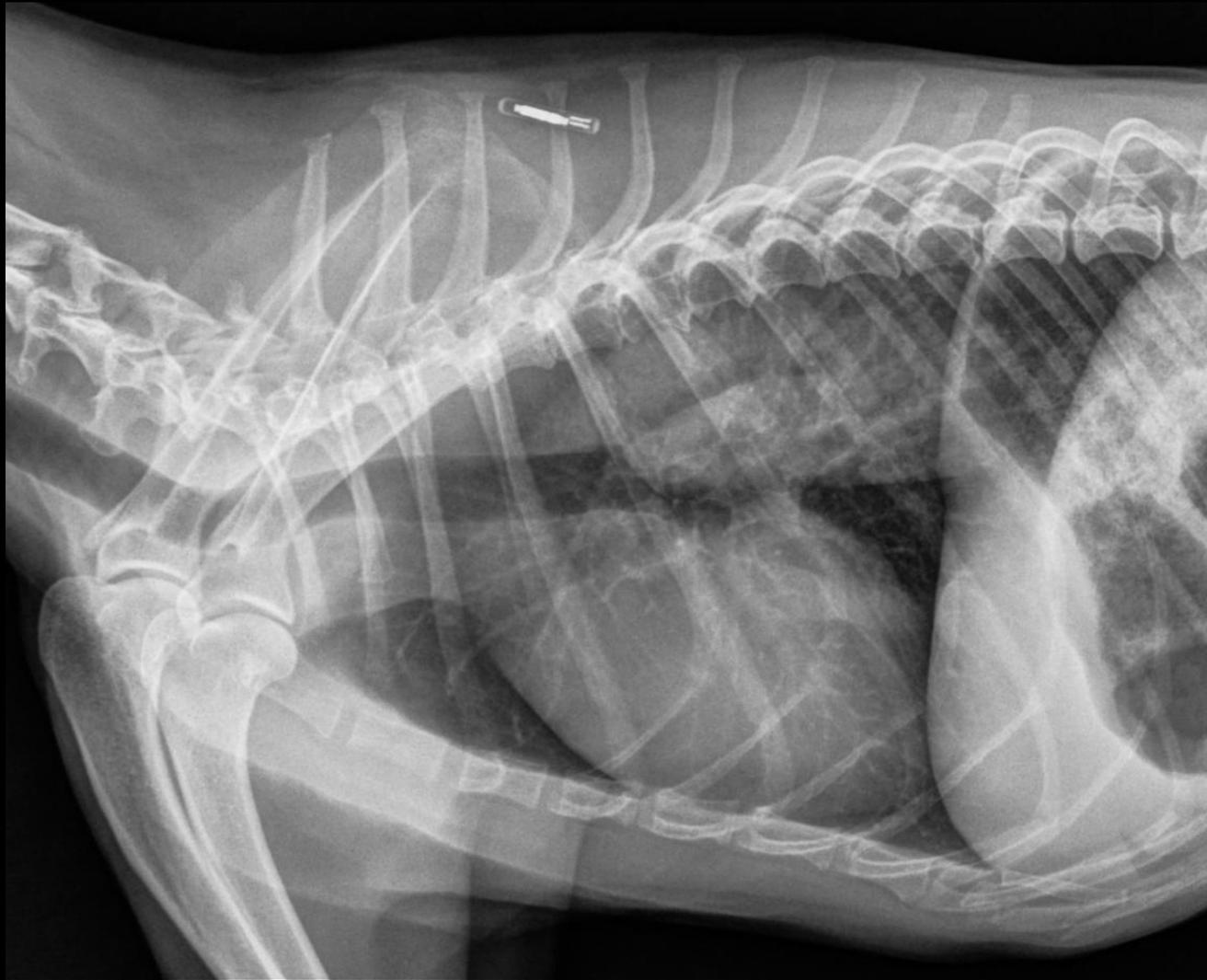

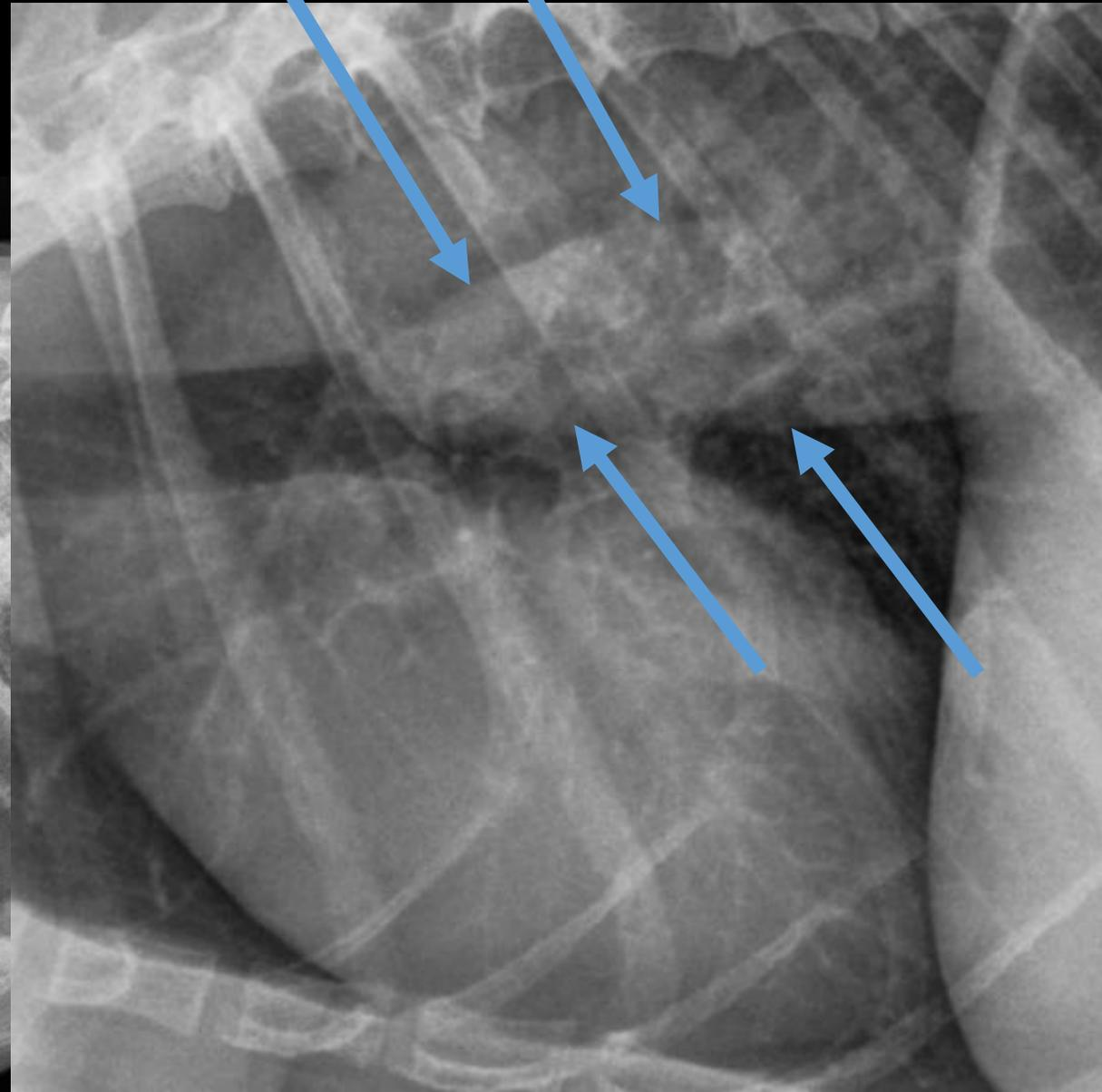

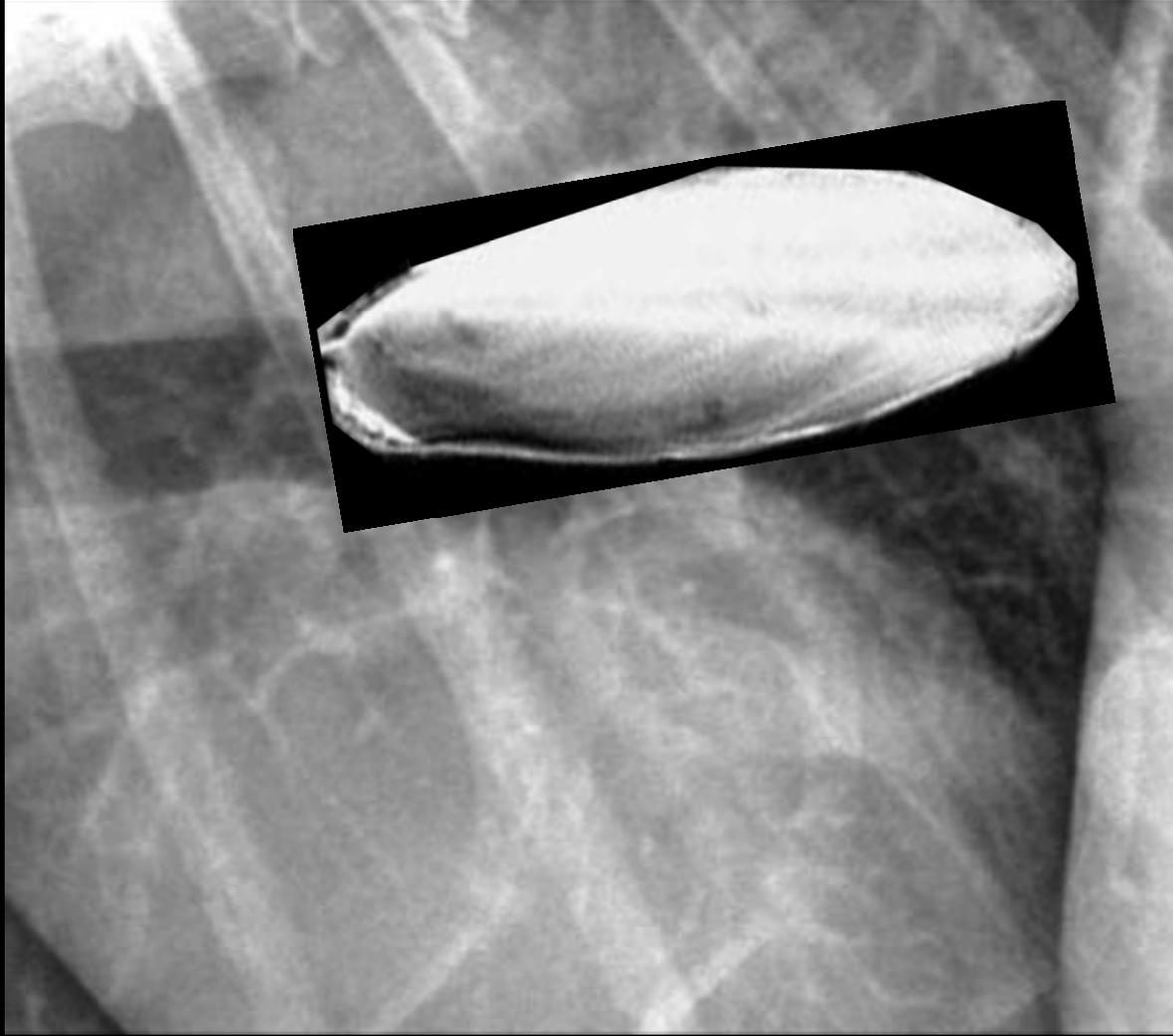

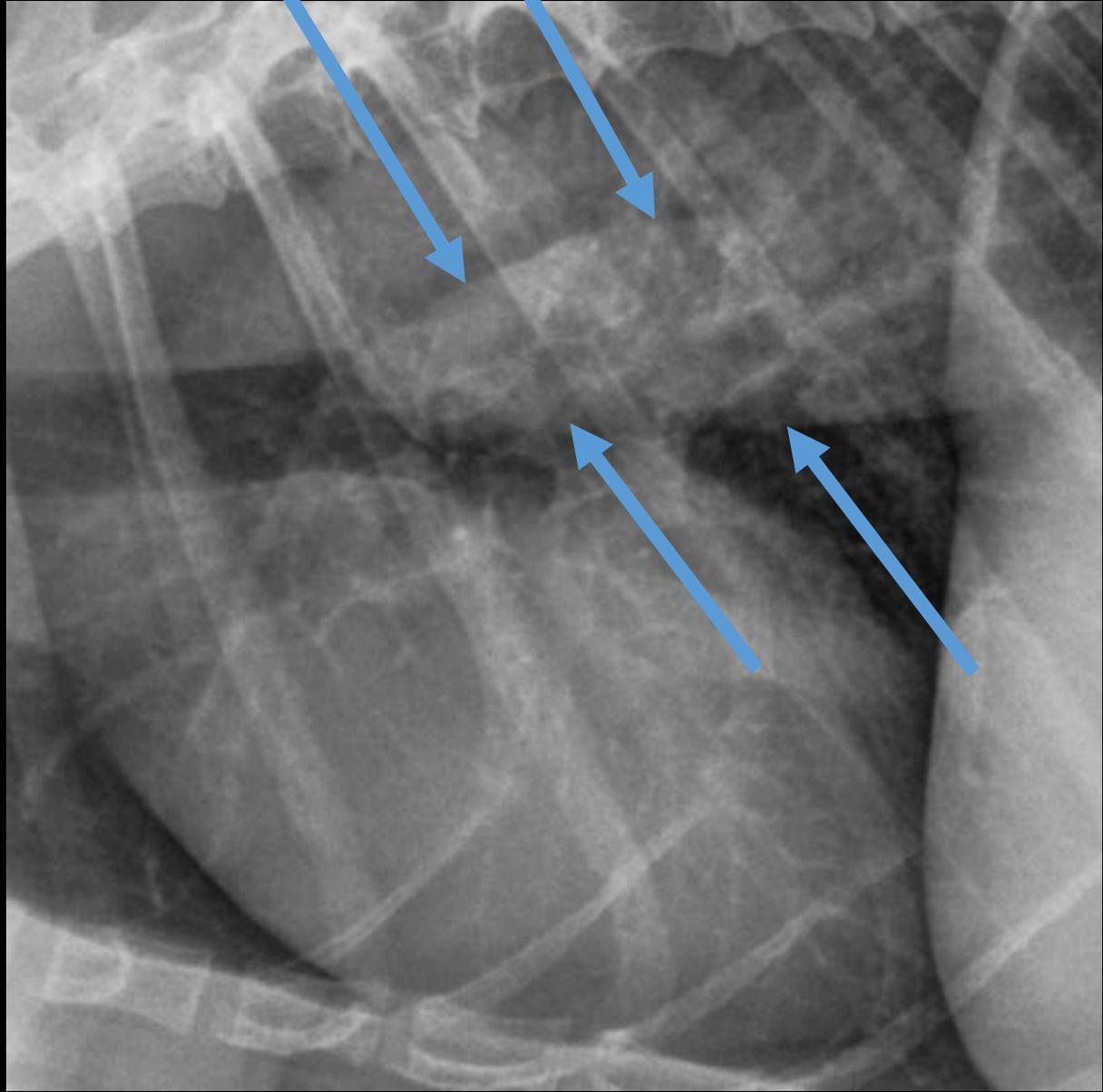

Corpo estraneo esofageo



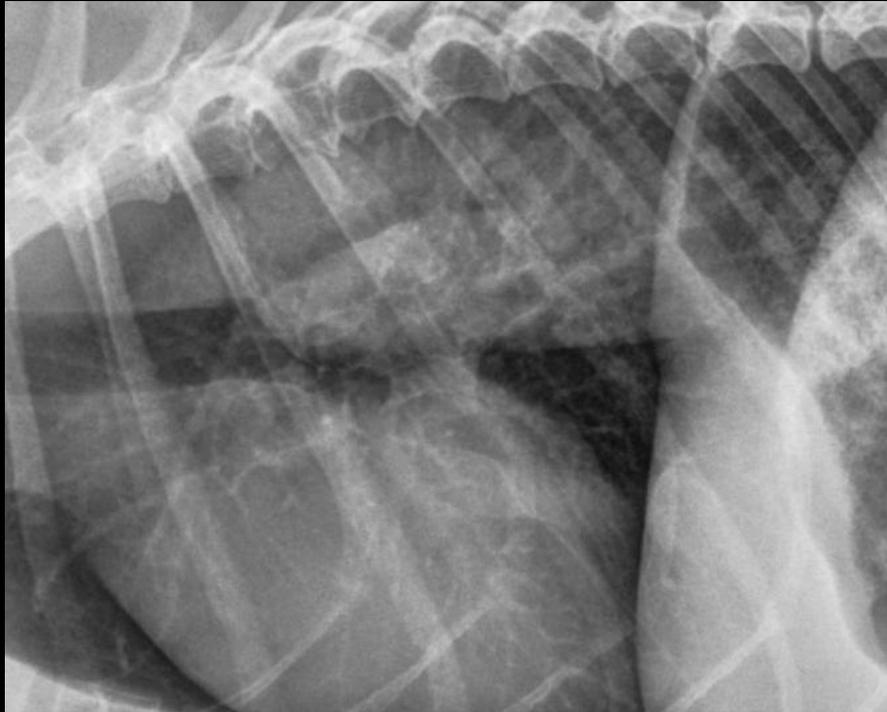

Valutate la radiopacità visibile in entrambe le proiezioni: o è di origine polmonare o di origine mediastinica.

La VD mostra che il problema è mediastinico.

La laterale sinistra mostra che la radiopacità anomala ha dei margini ben definiti. Questo è tipico dei corpi estranei.

